Revista Colombiana de Cancerología



Enero - Marzo / 2021

Rev Colomb Cancerol. 2021; 25(1):47-55

REPORTE DE CASO

Melanoma primario de cuello uterino: Reporte de caso

Primary malignant melanoma of the cervix: Case report

Diana Santana, Pedro Calderón, Lina Caicedo

Fecha de sometimiento: 26/09/2019, fecha de aceptación: 18/06/2020 Disponible en internet: 16/09/2020

https://doi.org/10.35509/01239015.104

Resumen

El melanoma primario de mucosas representa el 1% de todos los cánceres. Su localización en cuello uterino es rara y existen menos de 100 casos reportados en la literatura hasta la fecha. Los datos son limitados en cuanto su estadificación y tratamiento y su pronóstico es malo con tasas de supervivencia del 10% a 5 años. Se presenta el caso clínico de una paciente de 82 años con sangrado vaginal, con evidencia de una lesión melanótica en cuello uterino, la biopsia de la lesión reportó compromiso por tumor maligno pobremente diferenciado, con inmuno perfil que confirma melanoma maligno. Los estudios de extensión no mostraron enfermedad metastásica a distancia, se presentó el caso en junta multidisciplinaria de ginecología oncológica por lo que se indicó tratamiento con radioterapia pélvica externa exclusiva con intención paliativa para control de síntomas, teniendo en cuenta: la edad, las comorbilidades y el estado funcional ECOG (Eastern Cooperative Oncology Group) 3; luego de 10 meses de seguimiento la paciente falleció.

Palabras clave: Cuello del útero; Melanoma maligno; Inmunoterapia; Diagnóstico; Hemorragia uterina; Inmunohistoquímica.

Abstract

Primary mucosal melanoma represents 1% of all cancers, the location in the cervix is rare, there are less than 100 cases reported in the literature to date, the data is limited in terms of staging and treatment, its prognosis is poor with survival rates of 10% at 5 years. We present a clinical case of a primary melanoma of the cervix in an 82-year-old patient with vaginal bleeding with evidence of a melanotic lesion in the cervix. The biopsy of the lesion reported poorly differentiated malignant tumor involvement, with an immuno-profile that favors melanoma. Extension studies were performed that did not show distant metastatic disease, the case was presented in a multidisciplinary oncological gynecology meeting, indicating treatment with exclusive external pelvic radiotherapy with palliative intention for symptom control taking into account patient comorbidities and ECOG functional status. (Eastern Cooperative Oncology Group) 3, after 10 months of follow-up the patient died.

Keywords: Cervix Uteri; Melanoma; Immunotherapy; Diagnosis; Uterine Hemorrhage; Immunohistochemistry.

Introducción

El melanoma maligno que se identifica en el tracto genital inferior ocurre entre el 2% al 3% de todos los cánceres ginecológicos y su localización en mucosas solo se presenta en el 0,03% de los casos (1). Los originados en cuello uterino son extremadamente raros y desde 1950 hasta 2016 se han reportado 96 casos en la literatura (2), lo que lo hace una entidad poco estudiada y con mal pronóstico a corto plazo, con tasas de supervivencia a 5 años de 10% (3).

A pesar de los esfuerzos que se han realizado desde hace 30 años en la identificación de las causas y los factores de riesgo que predisponen para el desarrollo del melanoma de mucosas estos no se han logrado establecer claramente. Se han atribuido como factores de riesgo: la infección por virus del papiloma humano, la exposición a terapia hormonal o los antecedentes de radioterapia; sin embargo, esta asociación no ha sido conclusiva del todo debido a la baja incidencia de casos y de síntomas inespecíficos que contribuye con el retraso en el diagnóstico por su difícil localización y su rica vascularización linfática y hematógena que presentan estas lesiones, lo que genera una rápida progresión que empeora su pronóstico (4,5). El objetivo de este estudio es hacer el primer reporte de caso en Colombia de una paciente con un melanoma primario de cuello uterino que fue remitida y recibió manejo en el Instituto Nacional de Cancerología.

Reporte de caso

Paciente de 82 años con cuadro clínico de 1 año de evolución de sangrado vaginal postmenopáusico que consultó a una institución de primer nivel donde enfocaron el caso como un posible carcinoma de cuello uterino. Se le realizó citología cérvico vaginal que fue reportada con alteración de células escamosas de significado indeterminado (ASC-US) y con este resultado le realizaron una colposcopia donde se evidenció lesión melanocítica de bordes sobreelevados en cuello uterino de 2 cm (Fig. 1). Se hizo biopsia de la lesión (no se cuenta con los hallazgos colposcópicos extrainstitucionales) y se remitió al INC donde se procesa la muestra que reportó: compromiso por tumor maligno pobremente diferenciado, pigmentado, (Fig. 2 A y B) con marcadores de inmunohistoquímica HMB45, S100 y MELAN A positivos con Ki67 del 60% (Fig. 3 A, B, C y D), lo que confirmó inmunofenotipo para melanoma maligno. En la valoración de la paciente en la consulta del servicio de Ginecología Oncológica se estableció que presenta comorbilidades importantes dadas por artrosis, hipertensión arterial y enfermedad pulmonar obstructiva crónica (EPOC) y una cuantificación de la escala Eastern Cooperative Oncology Group (ECOG) de 3. En el examen físico se identificó lesión pigmentada con bordes regulares sobreelevados de 2 cm que comprometía el labio anterior de cuello uterino (de donde se había tomado la muestra para representación histológica). Los estudios imagenológicos de extensión resonancia nuclear magnética de pelvis reportaban masa de aspecto neoplásico de 25 x 21 x 22 mm en exocérvix sin compromiso de parametrios

ni linfadenopatías metastásicas (Fig. 4 A y B). La tomografía por emisión de positrones (PET/CT) mostró engrosamiento concéntrico intensamente hipermetabólico con epicentro en el cuello uterino con valor estandarizado de captación (SUV) de 25 (Fig. 5) sin otras lesiones hipermetabólicas; se realizaron estudios endoscópicos para descartar compromiso de mucosa rectal y vesical, y estos fueron negativos. Con estos hallazgos y después de realizar una inspección rigurosa, en búsqueda de otros sitios de compromiso melanótico, se hizo un diagnóstico de melanoma maligno primario de cuello uterino estadio IB2 y se presentó el caso en junta multidisciplinaria, donde se conceptuó que por la edad avanzada, el estado funcional y la comorbilidades asociadas de la paciente no era candidata a manejo quirúrgico (histerectomía radical con salpingooforectomía bilateral y vaginectomía), que es el manejo que generalmente se ofrece para esta patología. En este caso se dio manejo con radioterapia pélvica externa exclusiva con intención paliativa para control de síntoma de sangrado; recibió tratamiento con radioterapia externa dosis de 600 cGy en 5 fracciones hasta 3000 cGy bisemanal con adecuada respuesta, logrando control sintomático y después de 10 meses de seguimiento la paciente falleció.

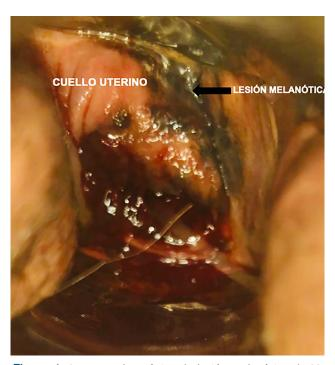

Figura 1. Imagen colposcópica de lesión melanótica de 22 x 20 mm que compromete labio anterior de cuello uterino.

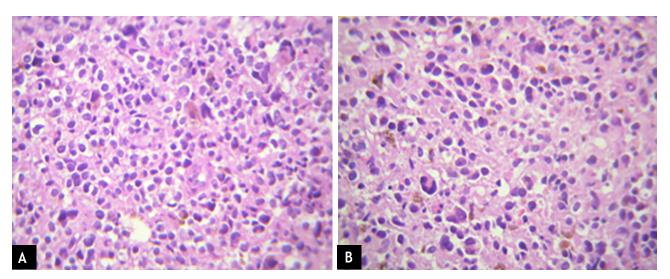

Figura 2 A-B. Tinción de hematoxilina eosina de biopsia de la lesión con núcleos y citoplasma prominentes compuestos por células melanocíticas atípicas.

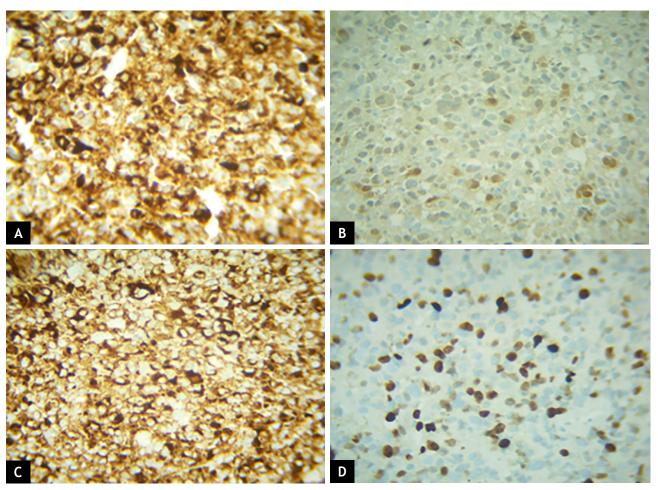

Figura 3. Imagen de marcadores de inmunohistoquímica. A. HMB45. B. \$100. C. MELAN A. D. Ki67 = 60%.

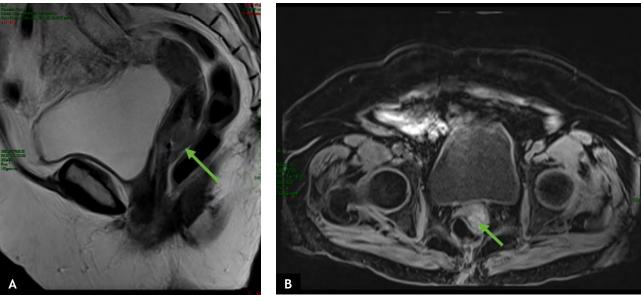

Figura 4. Imágenes de resonancia nuclear magnética de pelvis (flechas). A. Corte sagital flecha indica lesión exofítica en canal vaginal. B. Corte transversal flecha indica lesión cervical.

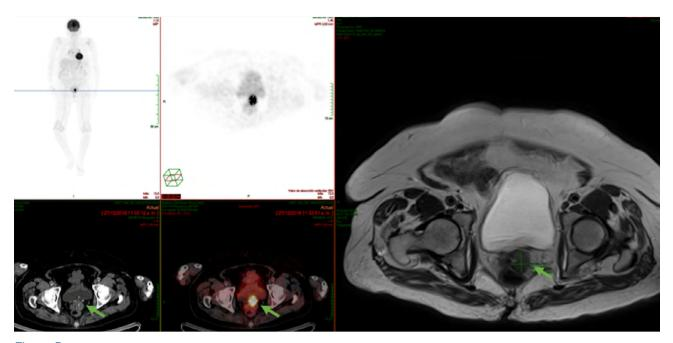

Figura 5. Imagen de tomografía por emisión de positrones se evidencia lesión hipermetabólica en cuello uterino (flechas).

Discusión

Los melanomas malignos, que comprometen las mucosas, se presentan de manera más frecuente en las personas de edad avanzada y mujeres posmenopáusicas. En el 73% de los casos afectan a mujeres mayores de 60 años. La incidencia de los melanomas malignos de

mucosas del tracto genital se ha estimado en 1,6 casos por cada millón de mujeres (4).

La etiología de los melanomas originados en cuello uterino se desconoce, solo en 1959 cuando se identificaron los primeros melanocitos basales en biopsias de cuello uterino fue que se empezó a evaluar

la posible migración de los melanocitos desde la cresta neural o la diferenciación melanocítica del epitelio endocervical, como teorías que explicarían la presencia de estas células en esa localización (5). Algunos factores de riesgo como la infección del virus del papiloma humano genotipo 16, el antecedente de radioterapia pélvica o la suplencia hormonal se han propuesto en los pocos reportes de casos que se encuentran en la literatura (6). También se han sugerido mecanismos etiológico hipotéticos como la predisposición genética, los factores ambientales, entre otros, pero ninguno es suficientemente claro para llegar a precisar el origen de causalidad de esta entidad. Es así que el melanoma maligno primario de cuello uterino es una patología de presentación poco frecuente y en la que no se ha podido establecer claramente los factores predisponentes ni los mecanismos en torno a su origen (3).

Las principales manifestaciones clínicas son flujo dispareunia y hemorragia vaginal, sinusorragia, uterina en el periodo postmenopáusico. En el caso que reportamos la paciente presentó inicialmente sangrado anormal y una anormalidad citológica inespecífica, pues no existen hallazgos citológicos característicos. Los hallazgos colposcópicos y de inspección visual orientaron el diagnóstico ante la presencia de una lesión melanocítica que se caracteriza por ser una masa polipoide o exofítica originada en el cuello uterino. El volumen tumoral puede variar y la pigmentación generalmente es oscura, negra, azul o rojiza y en un 6% de los casos, también se puede presentar como tumores amelanóticos, pálidos o blancos (7,8).

Hoy en día la inmunohistoquímica es la herramienta que ayuda a precisar su diagnóstico y el realizar inmunotinción con marcadores \$100, vimentina, melanina A, MART1 y HMB45 con frecuencia positivos para esta entidad. La proteína \$100 se considera más sensible y la proteína HMB45 es una tinción más específica para establecer el diagnóstico de melanoma maligno, especialmente cuando se combinan los dos marcadores (3). Los criterios para el diagnóstico de un melanoma maligno primario de cuello uterino incluyen: la presencia de melanina en el epitelio cervical normal; la ausencia de melanoma en otras áreas del cuerpo; la evidencia de cambios en la unión en el cuello uterino, y la metástasis, según el patrón de cáncer cervical (2).

En la tabla 1 se enumeran los parámetros histopatológicos a tener en cuenta frente a una sospecha diagnóstica de un melanoma maligno primario de cuello uterino.

Tabla 1.

Características histopatológicas sugestivas de melanoma primario cervical

- 1. Presencia de pigmentación.
- 2. Histomorfología inusual / incierta.
- 3. Ausencia completa de citoqueratina / inmunotinción epitelial.
- 4. Presencia de un componente intraepitelial pagetoide.

*Traducida y adaptada por los autores (2)

El diagnóstico histológico se realiza mediante una biopsia exocervical frente al hallazgo de un tumor polipoide sospechoso asociado a síntomas mencionados anteriormente o incidentalmente después de la evaluación del cuello uterino al colocar el espéculo durante el examen ginecológico de rutina (9). En la revisión de los frotis cervicales y las biopsias que presentan células pigmentadas con melanina, lesiones intraepiteliales escamosas de alto grado o células poco diferenciadas, se debe tener en cuenta esta patología poco frecuente y aplicar la tinción adecuada en los casos donde se evidencien estas células tumorales (10).

Es importante aclarar que para realizar el diagnóstico de melanoma que se origina en el cuello del útero, que es una patología con una muy baja incidencia, se debe realizar una inspección exhaustiva de la paciente en busca de lesiones pigmentadas que puedan ser las lesiones primarias. Complementario a esto, se deben realizar estudios de extensión como: tomografías, resonancia nuclear magnética o tomografía por emisión de positrones (PET/CT); estos estudios se hacen con el propósito de estadificación, identificación de lesiones metastásicas, verificación de extensión de enfermedad o para ubicación de lesiones tumorales primarias en localizaciones más frecuentes que el cuello uterino. Además, estas imágenes diagnósticas tienen un buen rendimiento alcanzando sensibilidad hasta del 83% con tasas de especificidad hasta de un 100%, obteniendo su mayor rendimiento en estadios avanzados de la enfermedad (11).

Aunque la estadificación de los melanomas cutáneos primarios se basa en el grosor de la lesión, la clasificación para el melanoma maligno del cuello uterino se clasifica de acuerdo con el sistema FIGO para el cáncer cervical (3). El tratamiento de elección para el melanoma maligno de cuello uterino es quirúrgico con la extirpación del tumor teniendo en cuenta que se deben garantizar márgenes amplios mayores a 2 cm (12). Este manejo también aplica para otros melanomas

malignos como el de localización anorrectal, que es igualmente raro, pero mejor estudiado en la literatura (13). Aunque no existe consenso para un abordaje quirúrgico estandarizado para el melanoma maligno de cuello uterino, en general se realiza una histerectomía radical combinada con linfadenectomía pélvica y/o vaginectomía (12).

Otros enfogues terapéuticos van dirigidos al papel de la radioterapia, aunque se sabe que este tipo de tumor es resistente a la acción de la radiación, por lo tanto, esta estrategia de tratamiento se ha reservado para: escenarios de manejo paliativo de las recurrencias, enfermedad en progresión, márgenes quirúrgicos positivos, compromiso parametrial, tumores residuales o compromiso ganglionar pélvicos (14); los resultados que han obtenido son aun variables. En cuanto a la aplicación de la guimioterapia, en esta patología se aplican los mismos protocolos utilizados para el melanoma de la piel, en casos de melanoma maligno de cuello uterino en estadios avanzados o en enfermedad recurrente y han observado una respuesta medible al tratamiento, pero sin mayor impacto en la supervivencia global (15).

El papel de la inmunoterapia en el tratamiento de esta entidad ha tenido varios cambios a través del tiempo. La interleucina-2 (IL-2), que es un factor de crecimiento estimulante de proliferación de células Ty de la actividad citotóxica, fue la primera inmunoterapia que recibió aprobación regulatoria en 1998 para el tratamiento del melanoma (16). Entre 1985 y 1993 se realizó un análisis en 270 pacientes con dosis altas de IL-2 y se observó que la tasa de respuesta global fue del 16%, con respuesta completa del 6% y respuesta parcial del 10%, sin progresión a los 30 meses de seguimiento. Las toxicidades significativas observadas fueron causadas por el síndrome de fuga capilar y la infiltración linfoide, sin embargo, las toxicidades se resolvieron después de la interrupción del tratamiento (17). Posterior a esto, se evaluó la utilidad de los inhibidores de punto de control inmune que actúan utilizando mecanismos de transducción de señales de células T. La CTLA-4 o la proteína asociada a los linfocitos T citotóxicos se descubrió en 1987 y esta compite con CD28 para unirse a CD80 y CD86, mediante esta unión se realiza una regulación inhibitoria de las vías de activación de las células T. El anticuerpo programado de la proteína de muerte celular 1 (PD-1) conduce a la expansión de subgrupos de células CD8 T similares a la que se presentan en la infiltración de tumores específicos. De manera, CTLA-4 y PD-1 regulan negativamente la

respuesta antitumoral. Hasta la fecha, un anticuerpo CTLA-4 (ipilimumab) y dos anticuerpos anti-PD-1 han recibido aprobación regulatoria para el tratamiento del melanoma (18). El ipilimumab es un anticuerpo IgG1 monoclonal completamente humano que inhibe a CTLA-4 y en 2011 fue aprobado por la FDA para el tratamiento del melanoma metastásico no resecable (19). Desde 2012 en Colombia se cuenta con aprobación por el Instituto Nacional de Vigilancia de Medicamentos y Alimentos (INVIMA) para el uso de este agente en paciente con diagnóstico de melanoma.

Los inhibidores de PD-1 que son reguladores negativos de la actividad de las células T, que se expresa con exposición excesiva a los antígenos, son medicamentos empleados en el tratamiento del melanoma. Su ligando primario, PD-L1, se expresa con frecuencia en células tumorales. El otro ligando, PD-L2, se expresa principalmente en las células presentadoras de antígeno. Ambos ligandos son miembros de la familia de proteínas B7. Han observado una asociación entre la sobreexpresión de PD-1 y PD-L1 en células tumorales. Lo que busca este agente es bloquear esta sobreexpresión (20).

El nivolumab es un anticuerpo monoclonal IgG4 de inmunoglobulina completamente humano dirigido contra PD-1 que logró aprobación regulatoria por la FDA en 2014 para el tratamiento del melanoma. El ipilimumab y el nivolumab en combinación ha mostrado tasas de respuesta del 57% con impacto en el periodo libre de enfermedad de hasta 11,5 meses, aunque con efectos tóxicos grado 3 y 4 en pacientes sometidos a este régimen (21). Estos dos agentes se encuentran disponibles en Colombia y cuentan con aprobación por el INVIMA para su uso.

El pembrolizumab es el segundo anticuerpo IgG4 completamente humanizado dirigido contra el receptor PD-1 que tiene aprobación regulatoria. Está aprobado por la FDA para múltiples tipos de tumores, incluyendo melanoma. El pembrolizumab ha mostrado mejores resultados objetivos en comparación con ipilimumab. En estudios realizados han mostrado una tasa de respuesta más alta (33,7%) en comparación con el ipilimumab (11,9%). El periodo libre de enfermedad a los 6 meses fue de casi 47% versus 26,5%, la supervivencia global a 12 meses fue de 74,1% para el pembrolizumab en comparación al 58,2% para el ipilimumab (22). Este agente también cuenta con registro INVIMA y se encuentra disponible en el país.

También se han empleado terapia dirigidas con inhibidores de mutaciones BRAF y MEK en el tratamiento del melanoma metastásico (16). El vemurafenib, el dabrafenib y el trametinib son medicamentos aprobados por la FDA para melanomas no resecable o metastásico que presentan mutaciones específicas en el dominio BRAF (23). Sin embargo, dada la baja prevalencia de las mutaciones de BRAF en melanoma de mucosas, es probable que la utilidad de estos nuevos tratamientos se limite a un pequeño subconjunto de pacientes. Estos agentes cuentan con registro INVIMA para su uso en el país desde 2016. Los inhibidores de 80 c-KIT incluyen: el imatinib, el sunitinib, el dasatinib, el nilotinib y el masitinib. Estos últimos se encuentran en ensayos clínicos para pacientes con melanomas avanzados que tienen mutaciones asociadas a 98 c-KIT. De los inhibidores de C-KIT, el imatinib ha sido el más investigado en melanoma. En dos ensayos fase II de terapia con el imatinib la mediana de tiempo hasta la progresión fue 2,8 a 3,7 meses, y la mediana de supervivencia global fue de 10,7 a 12,5 meses (24,25). El imatinib está regulado por el INVIMA para su uso en Colombia.

Se espera que esta publicación sirva de incentivo a los grupos de especialistas que manejan este tipo de diagnóstico para realizar estudios y ensayos clínicos que logren aportar información para la comprensión etiológica y el mejoramiento de estrategias de manejo que impacten en resultados oncológicos. Además, esta publicación cobra valor adicional por ser un caso de una patología infrecuente, que debe ser tenida en cuenta dentro del diagnóstico diferencial. Es importante reconocer que no se pudo profundizar la información sobre el abordaje inicial que se realizó a la paciente en su primer sitio de atención médica y que el tratamiento quirúrgico estuvo limitado por el estado general de la paciente y sus comorbilidades, lo que impactó en su supervivencia.

Se puede concluir que el melanoma maligno del cuello uterino es muy agresivo, ya que la recurrencia local y las metástasis de gran extensión generalmente ocurren dentro de un periodo corto de pocos meses desde el diagnóstico inicial (26). La presentación más frecuente de la recaída es local en vagina, vulva o de forma paralela a la línea de sutura, en contraste con las metástasis a distancia que son poco habituales, con esto se destaca el valor del examen clínico ginecológico como parte del seguimiento de rutina (26).

Independientemente del estadio y el tratamiento que se ofrezca, el pronóstico del melanoma maligno de cuello uterino es muy malo, ya que el 87,5% de los pacientes reportados en la literatura mueren dentro de los 36 meses posteriores al diagnóstico (22,9 meses de media de supervivencia global). Esto a pesar que el 41% de los casos se diagnostican en estadio I de FIGO (3). Las cifras de supervivencia a 5 años a nivel mundial se estiman en un 18,8% para el estadio I, de 11,1% para el estadio II y de 0% para los estadios III-IV (3, 26). Aún no se ha logrado estandarizar el enfoque del tratamiento de esta entidad, esto probablemente debido al desconocimiento que se tiene en cuanto a su etiología y a su infrecuente presentación, por lo que no se pueden hacer conclusiones al respecto.

Aunque el tamaño del tumor primario, el estado negativo de los ganglios linfáticos y la ausencia de invasión del espacio linfovascular son factores que impactan en la supervivencia de esta entidad, el manejo de estos tumores poco frecuentes deben ser discutidos por un equipo multidisciplinario especializado y el enfoque inicial debe ser el manejo quirúrgico con intención curativa. La quimioterapia y la radioterapia adyuvantes, con o sin escisión quirúrgica, se reserva para controlar los síntomas locales y como tratamiento paliativo en estadios avanzados y recidivas de la enfermedad. La inmunoterapia y las terapias dirigidas son la herramienta terapéutica más prometedora en el manejo de esta entidad.

El objetivo más importante es diagnosticar el melanoma maligno del cuello uterino y ofrecer tratamiento en estadios tempranos. El examen pélvico de rutina y la inspección en cuello uterino deben formar parte de la evaluación clínica, especialmente en pacientes que presentan sangrado o flujo vaginal, pues es una herramienta valiosa para el diagnóstico precoz de esta patología.

Conflicto de interés

Los autores declaran que no tienen conflictos de intereses.

Agradecimientos

Los autores dan agradecimientos al grupo de Ginecología Oncológica, Radiología, Patología y Oncología radioterápica por la colaboración y sus aportes al caso, además agradecemos a la paciente por darnos su consentimiento para realizar esta publicación.

Financiamiento

Este artículo no tiene financiamiento por parte de ninguna entidad.

Bibliografía

- Patrick RJ, Fenske NA, Messina JL. Primary mucosal melanoma. J Am Acad Dermatol. 2007;56(5):828-34. https://doi.org/10.1016/j.jaad.2006.06.017
- Lim KH, Tay SK, Ng AXH, Mantoo S. Primary Melanoma of the Uterine Cervix: A Case Report, with Key Points on Recognition and Pathological Diagnosis. J Low Genit Tract Dis. 2017;21(1):e1-4. https://doi.org/10.1097/LGT.0000000000000000264
- Pusceddu S, Bajetta E, Carcangiu ML, Formisano B, Ducceschi M, Buzzoni R. A literature overview of primary cervical malignant melanoma: An exceedingly rare cancer. Crit Rev Oncol Hematol. 2012;81(2):185-95. https://doi.org/10.1016/j.critrevonc.2011.03.008
- McLaughlin CC, Wu XC, Jemal A, Martin HJ, Roche LM, Chen VW. Incidence of noncutaneous melanomas in the U.S. Cancer. 2005;103(5):1000-7. https://doi.org/10.1002/cncr.20866
- Zamiati S, Sahraoui S, Jabri L, Louahlia S, Sqalli S, Kahlain A. Mélanome malin primitif du col utérin: À propos d'un cas avec revue de la littérature. Gynecol Obstet Fertil. 2001;29(5):381-5. https://doi.org/10.1016/S1297-9589(01)00148-5
- Myriokefalitaki E, Babbel B, Smith M, Ahmed AS. Primary malignant melanoma of uterine cervix FIGO IIa1: A case report with 40months ongoing survival and literature review. Gynecol Oncol Reports. 2013;5:52-4. https://doi.org/10.1016/j.gynor.2013.04.004
- Deshpande AH, Munshi MM. Primary malignant melanoma of the uterine cervix: Report of a case diagnosed by cervical scrape cytology and review of the literature. Diagn Cytopathol. 2001;25(2):108-11. https://doi.org/10.1002/dc.2014
- Cetinkaya K, Benzer E, Dervisoglu H. Primary mucosal malignant melanoma of the cervix: Case report and review of the literature. Tumori. 2015;101(5):e147-50. https://doi.org/10.5301/tj.5000304
- Jin B, Goldsmith A, Budev H, Al-Abbadi M. Primary melanoma of the uterine cervix after supracervical hysterectomy: A case report. Acta Cytol. 2007;51(1):86-8. https://doi.org/10.1159/000325690
- Gupta S, Sodhani P, Jain S. Primary malignant melanoma of uterine cervix: A rare entity diagnosed on fine needle aspiration cytology - Report of a case. Cytopathology. 2003;14(3):153-6. https://doi.org/10.1046/j.1365-2303.2003.00014.x
- 11. Samper AM. Melanoma de alto riesgo reestadificado con F-18-FDG-PET/CT. Rev Colomb Cancerol. 2014;18(4):202-5. https://doi.org/10.1016/j.rccan.2014.04.004

- Piura B. Management of primary melanoma of the female urogenital tract. Lancet Oncol. 2008;9(10):973-81. https://doi.org/10.1016/S1470-2045(08)70254-7
- Nilsson PJ, Ragnarsson-Olding BK. Importance of clear resection margins in anorectal malignant melanoma. Br J Surg. 2010;97(1):98-103. https://doi.org/10.1002/bjs.6784
- Behtash N, Mousavi A, Tehranian A, Khanafshar N, Hanjani P. Embryonal rhabdomyosarcoma of the uterine cervix: Case report and review of the literature. Gynecol Oncol. 2003;91(2):452-5. https://doi.org/10.1016/S0090-8258(03)00539-0
- Hutchinson F, Cancer S, Alliance C. Treatment of Metastatic Melanoma: An Overview - Cancer Network Treatment of Metastatic Melanoma: An Overview Treatment of Metastatic Melanoma: An Overview - Cancer Network. Network. 2010;23(6):1-7.
- Oliva ICG, Alqusairi R. Immunotherapy for Melanoma. In: Naing A, Hajjar J (Editiors). Immunotherapy. Second Edition. Springer; 2018. p. 43-63. https://doi.org/10.1007/978-3-030-02505-2
- Atkins MB, Lotze MT, Dutcher JP, Fisher RI, Weiss G, Margolin K, et al. High-Dose Recombinant Interleukin 2 Therapy for Patients With Metastatic Melanoma: Analysis of 270 Patients Treated Between 1985 and 1993. J Clin Oncol. 1999;17(7):2105-16. https://doi.org/10.1200/JCO.1999.17.7.2105
- Wei SC, Levine JH, Cogdill AP, Zhao Y, Andrews MC, Sharma P, et al. Distinct cellular mechanisms underlie anti-CTLA-4 and anti-PD-1 checkpoint blockade. Cell. 2018;170(6):1120-33. https://doi.org/10.1016/j.cell.2017.07.024
- Sosman JA, Haanen JB, Gonzalez R, Robert C, Ph D, Schadendorf D, et al. Improved survival with ipilimumab in patients with metastatic melanoma. N Engl J Med. 2010;363(8):711-23. https://doi.org/10.1056/NEJMoa1003466
- Lin GG, Scott JG. Human cancer immunotherapy with antibodies to the PD-1 and PD-L1 pathway. Trends Mol Med. 2015;21(1):24-33. https://doi.org/10.1016/j.molmed.2014.10.009
- Hodi S, Chesney J, Pavlick AC, Robert C, Grossmann KF, Mcdermott DF, et al. Two-year overall survival rates from a randomised phase 2 trial evaluating the combination of nivolumab and ipilimumab versus ipilimumab alone in patients with advanced melanoma. Lancet Oncol. 2016;17(11):1558-68. https://doi.org/10.1016/S1470-2045(16)30366-7
- Schachter J, Ribas A, Long GV, Arance A, Grob JJ, Mortier L, et al. Pembrolizumab versus ipilimumab for advanced melanoma: final overall survival results of a multicentre, randomised, open-label phase 3 study (KEYNOTE-006). Lancet. 2017;390(10105):1853-62. https://doi.org/10.1016/S0140-6736(17)31601-X
- 23. Flaherty KT, Infante JR, Daud A, Gonzalez R, Kefford RF, Sosman J, et al. Combined BRAF and MEK Inhibition in Melanoma with BRAF V600 Mutations. N Engl J Med. 2013;367(18):1694-703. https://doi.org/10.1056/NEJMoa1210093

- 24. Carvajal RD, Antonescu CR, Wolchok JD, Chapman PB, Roman RA, Teitcher J, et al. KIT as a therapeutic target in metastatic melanoma. JAMA. 2011;305(22):2327-34. https://doi.org/10.1001/jama.2011.746
- Hodi FS, Corless CL, Giobbie-Hurder A, Fletcher JA, Zhu M, Marino-Enriquez A, et al. Imatinib for melanomas harboring mutationally activated or amplified kit arising on mucosal, acral, and chronically sun-damaged skin. J Clin Oncol. 2013;31(26):3182-90. https://doi.org/10.1200/JCO.2012.47.7836
- 26. Tacastacas JD, Bray J, Cohen YK, Arbesman J, Kim J, Koon HB, et al. Update on primary mucosal melanoma. J Am Acad Dermatol. 2014;71(2):366-75. https://doi.org/10.1016/j.jaad.2014.03.031